

ÚLCERAS DE LIPSCHÜTZ : A REPORTE DE UN CASO

Retolaza-Orozco Daniela, Valadez-Hernández Hilda Socorro, Velarde- Arellano Andrea, Vargas-Lugo Carolina Guadalupe.

Servicio de Ginecología, División de Ginecología y Obstetricia, Hospital Civil de Guadalajara "Fray Antonio Alcalde". Centro Universitario de Ciencias de la Salud, Universidad de Guadalajara, Guadalajara, Jalisco

INTRODUCCIÓN

En 1913, el dermatólogo austriaco Benjamin Lipschütz describió por primera vez úlceras genitales agudas, en niñas adolescentes sin ninguna evidencia de infecciones de transmisión sexual.¹

OBJETIVO

Presentar un caso de una mujer de 23 años con presencia de úlceras genitales las cuales no se encuentran asociadas a transmisión sexual. literatura al

PRESENTACIÓN DE CASO

Femenino de 23 años de edad, la cual niega algún tipo de contacto sexual previo, inicia con padecimiento actual, refiriendo inicia una semana previa con mareos, malestar general, vómitos, dolor abdominal el cual remite, así como la aparición de unas "bolas" dolorosas en la vulva.

A la exploración física dirigida, con presencia de **úlceras en espejo en cara interna y bases de labios menores de (2 x 3 cm y 1.5 x 1.5 cm, bordes fibrinoides y base necrótica, con aparente exudado purulento)** (Figura 1.A), se realiza toma de cultivo de secreción, se indica manejo con crema cicatrizante, se solicitan exámenes de laboratorio y se da seguimiento semanal.

Se realiza primera revisión de control encontrando úlceras con mejoría clínica, bordes con fibrina (Figura 1.B), los exámenes de laboratorio con biometría hemática y química sanguínea dentro de parámetros normales, serologías para VIH, Herpes tipo 1 y 2, prueba treponémica y cultivo de secreción los cuales se encontraron negativos. Se realizaron dos citas subsecuentes de revisión hasta la resolución del cuadro. (Figura 1.C-D). Se realizó diagnóstico por exclusión.



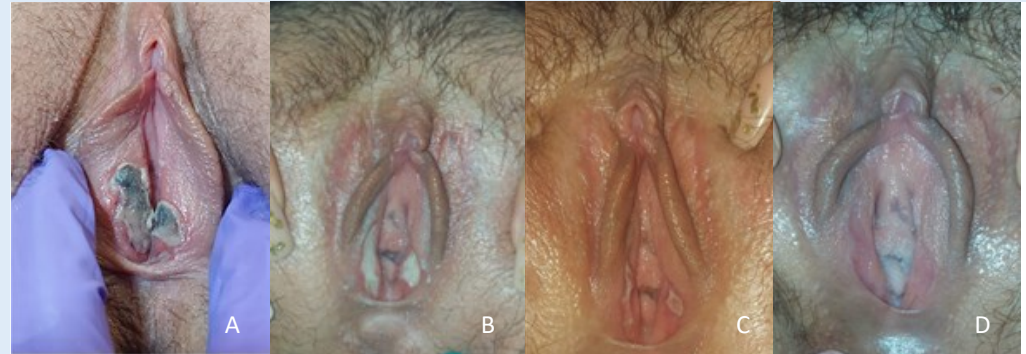

Figura 1 - Fotografías de paciente con úlceras de Lipschütz. Seguimiento semanal hasta resolución

DISCUSIÓN

Lipschütz describió una causa rara de **ulceraciones vulvares de origen no venéreo** que en la mayoría de los casos afecta a **jóvenes y adolescentes sin antecedentes de contacto sexual previo.**¹

Se ha sugerido la teoría de una reacción de hipersensibilidad a una infección viral o bacteriana, que conduce al depósito de inmunocomplejos en los vasos dérmicos, que posteriormente activa el sistema del complemento, lo que resulta en la formación de microtrombos y la consiguiente necrosis tisular.²

Se manifiesta como una úlcera vulvar **aguda dolorosa**, generalmente asociada con fiebre y malestar general, astenia, mialgia, faringoamigdalitis, adenopatía o dolor de cabeza. Las úlceras son profundas, necróticas, con márgenes violáceos únicos o múltiples, se presentan en un **patrón de espejo** y afectando principalmente a la **cara medial de los labios menores.**² El diagnóstico se suele realizar **clínicamente** por exclusión. El **tratamiento es sintomático.** Y la patología **autolimitada.**³

CONCLUSION

La clínica y exámenes de laboratorio concuerdan con el caso clínico expuesto así como la evolución autolimitada que resolvió espontánea después de 4 semanas.

Las úlceras de Lipschütz aunque son una patología poco común en realidad se cree que es una patología infradiagnosticada debido a falta de conocimiento de la misma, suele generar angustia en la familia debido a la sospecha de abuso sexual. Motivo por el cual es primordial conocer la entidad.

REFERENCIAS

- 1- Pereira DAG, Teixeira EPP, Lopes ACM, Sarmento RJP, Lopes APC. Lipschütz Ulcer: An Unusual Diagnosis that Should Not be Neglected. Rev Bras Ginecol Obstet. 2021 May;43(5):414-416. doi: 10.1055/s-0041-1729147. Epub 2021 Jun 2. PMID: 34077985.
- 2-Schindler Leal AA, Piccinato CA, Beck APA, Gomes MTV, Podgaec S. Acute genital ulcers: keep Lipschütz ulcer in mind. Arch Gynecol Obstet. 2018 Nov;298(5):927-931. doi: 10.1007/s00404-018-4866-6. Epub 2018 Aug 24. PMID: 30143859.
- 3-Vismara SA, Lava SAG, Kottanattu L, Simonetti GD, Zraggen L, Clericetti CM, Bianchetti MG, Milani GP. Lipschütz's acute vulvar ulcer: a systematic review. Eur J Pediatr. 2020 Oct;179(10):1559-1567. doi: 10.1007/s00431-020-03647-y. Epub 2020 Apr 15. PMID: 32296983